	DEPARTAMETO DE POLICIA DE CESAR AREA DE SANIDAD CESAR FORMATO UNICO DE AUTORIZACIONES			MBRE DEL E DECES CODIGO 62	IRD/269
FECHA DIA 7 MES 11 AÑO 2019	GRADO	APELLIDOS Y NOMBRES DEL USUARIO **ARIZA CARRACEDO OMAR**			
TIPO FUNCIONARIO	CARNET N.	EDAD			
	8.768.614	AÑOS	CARRERA 17 A NO16-17		
23-7-20060-19	UNIDAD PRESTADORA DEL SERVICIO				
	IMAGEN RADIOLOGICA Y DIAGNOSTICA S.A S				
TEL	SERVICIO SOLICITADO				
	RX DE TORAX				
5891005 3175170295					
	ORDEN VALIDA POR 60 DIAS				
	Sujeto de auditoria				
VALOR TOTAL	VALOR EN LETRAS				
MEDICO DE REFERNCIA	SELLO AUTORIZADO	FIRMA USUARIO CC 8.768.614			

IMAGEN RADIOLOGICA DIAGNOSTICA S.A.S.

824006480
DIR : Cra 17A No. 16-17 Valledupar - Cesar
PBX : (57) 5 589 10 05 Email: info@irdsas.com

ORIGINAL
Fecha : 09/11/2019
Hora : 08:40 a.m.

Vence en 30 Días

CLIENTE DEPARTAMENTO DE POLICIA DEL CESAR
NIT 800140623 **Contrato:** 0229
DIRECCIÓN CL 14 15 78

FACTURA DE VENTA FVC 740097

09 nov 2019 08:42 a.m.
Código IPS 200010077901 **Plan** 0229

Paciente 8768614 OMAR ARIZA CARRACEDO Tipo: Cédula_Ciudadanía **Ingreso** 888004
Régimen Contributivo **Sexo** Femenino **Edad** 51 Años \ 7 Meses \ 4 Días **F. Nac.** 05/04/1968
Dirección VALLEDUPAR **Teléfono** 3103674672 **Estrato** GENERAL
Autorización IRD/269 **Fec Ingreso** 09/11/2019 **Facturador** 1065837513 - EMMANUEL POLO ESCOBAR

CÓDIGO	NOMBRE	CANT	VR UNIT	AJUSTE	VR PAC	VR ENT
	PROCEDIMIENTOS DE DIAGNOSTICOS					
871121	RADIOGRAFIA DE TORAX P.A.ó A.P.y LATERAL, DECUBITO LATERAL, OBLICUAS ó LATERAL CON BARIOMédico : 42494762 - MAYRA TERESA VENCE DE LUQUEZ	1,00	$ 17.561,00	$ 0,00	$ 0,00	$ 17.561,00

VALOR SUBTOTAL DE SERVICIOS PRESTADOS	
VALOR CUOTA DE RECUPERACION	
VALOR ANTICIPO	$ 0,00
VALOR CUOTA DE RECUPERACION RESPONSABILIDAD DEL USUARIO	$ 0,00
VALOR DESCUENTO	
VALOR TOTAL ORDEN DE SERVICIO	$ 17.561,00

TOTAL: DIECISIETE MIL QUINIENTOS SESENTA Y UN PESOS CON CERO CTVS M/Cte.

REPRESENTANTE LEGAL

ACEPTADA

ESE HOSPITAL ROSARIO PUMAREJO DE LOPEZ

892399994

026 SOLICITUD PARA PROGRAMACION QUIRURGICA

Nº Historia Clínica: 8768614

CODIGO :
VERSION:
FECHA :
HOJA : Pagina 1/2

DATOS PERSONALES

Nombre Paciente:	OMAR NICOLAS ARIZA CARRACEDO	Identificación:	8768614	Sexo:	Masculino
Fecha Nacimiento:	05/abril/1968 Edad Actual: 51 Años \ 5 Meses \ 4 Días	Estado Civil:			Soltero
Dirección:	CRA 18 NO 22-78	Teléfono:			310 667 4672
Procedencia:	VALLEDUPAR	Ocupación:			

DATOS DE AFILIACIÓN

Entidad:	MINISTERIO DE DEFENSA NACIONAL POLICIA NACIONAL-DEPARTAMENTO DE POLICIA CESAR	Régimen:	Regimen_Simplificado
Plan Beneficios:	MINISTERIO DE DEFENSA NACIONAL POLICIA NACIONAL-DEPARTAMENTO DE POLICIA CESAR - AMBULATORIO	Nivel - Estrato:	REGIMEN ESPECIAL

DATOS DEL INGRESO **FOLIO Nº 8** (Fecha: 09/09/2019 08:42 a. m.)

Responsable: Teléfono Resp:

Dirección Resp: Nº Ingreso: 2133838 Fecha: 9/09/2019 6:56:30 a. m.

Finalidad Consulta: No_Aplica Causa Externa: Otra

Fecha: 9/09/2019 8:36:39 a. m.

PROGRAMACIÓN INICIAL: REPROGRAMACIÓN No. 0,0000 Autorización:

Dx: 1.GONARTROSIS GRADO III- IV DERECHA.2. LESION DE MENISCOS RODILLA DERECHA 3. SINOVITIS RODILLA DERECHA 4. CONDROMALACIA 5. QUISTE DE BAKER RODILLA

1. Procedimiento Qx: 18233 MENISECTOMIA MEDIA O LATERAL
2. Procedimiento Qx: 18215 CONDROPLASTIA DE HOMBRO O RODILLA
3. Procedimiento Qx: 13722 SINOVECTOMIA RODILLA PARCIAL VIA ABIERTA
4. Procedimiento Qx: 13825 RESECCION QUISTE POPLITEO QUISTE DE BAKER
5. Procedimiento Qx:

Cirujano: 195

Tiempo Qx: 1 HORA

Tipo de anestesia: Regional NO Requiere sangre: NO Cant(cc) 0,0000

Preparación Pre-Qx: SI ¿Cual?:

Se puede programar: SI Laboratorios: ☑CH ☑TP ☑TPT ☑BUN ☑Creatinina ☑Glicemia ☑PO ☑Grupo RH Otros: ALQUILER DE ARSTROSCOPIO

☑ELECTROCARDIOGRAMA ☑RADIOGRAFIA DE TORAX ☑VALORACIÓN PREANESTESIA

☐MATERIAL QUIRÚRGICO

Requiere hopitalización: NO Se encuentra hospitalizado: NO Afiliado a:

DIAGNOSTICOS

CODIGO	NOMBRE	
M233	OTROS TRASTORNOS DE LOS MENISCOS	Ppal ☑Fo Definitivo

DESTINO DEL PACIENTE Cirugia

ORDENES MEDICAS IDX; 1.GONARTROSIS GRADO III- IV DERECHA 2. LESION DE MENISCOS RODILLA DERECHA 3. SINOVITIS RODILLA DERECHA 4. CONDROMALACIA 5. QUISTE DE BAKER RODILLAPLAN: CIRUGIA ARTROSOCPIA: .1. REMODELACION MENISCAL MEDIAL Y LATERAL RODILLA 18233 2.

LICENCIADO A: [HOSPITAL ROSARIO PUMAREJO DE LOPEZ - VALLEDUPAR,] NIT [892399994-5]

IMAGEN RADIOLÓGICA DIAGNÓSTICA S.A.S.

FECHA: 09 DE NOVIEMBRE DE 2019.

NOMBRE : OMAR ARIZA CARRACEDO.
IDENTIF : 8768614.
EDAD : 51 AÑOS.
ESTUDIO : RX DE TORAX.
ORDENADOR : DEPARTAMENTO DE POLICIA DEL CESAR

Hay atelectasias segmentarias del lobulo superior derecho y presencia en ellas de múltiples imágenes nodulares, calcificadas, homogéneas, bien definidas, con diámetros que varían entre 2mm y 4mm y compatibles con granulomas inflamatorios (nódulos Simonz por enfermedad granulomatosa). No se observan otras lesiones pulmonares ni pleurales. La silueta cardiomediastinica, los hilios pulmonares y el patrón vascular pulmonar presentan características radiológicas normales. Los hemidiafragmas poseen forma y posición normal con ángulos costo y cardiofrenicos libres. No se observan lesiones óseas.

Atentamente;

DRA MAYRA VENCE DE LUQUE.
Medico Radiólogo.
Lector B certificado por NIOSH
RM 02295.

NP.



REPUBLICA DE COLOMBIA
IDENTIFICACION PERSONAL
CEDULA DE CIUDADANIA

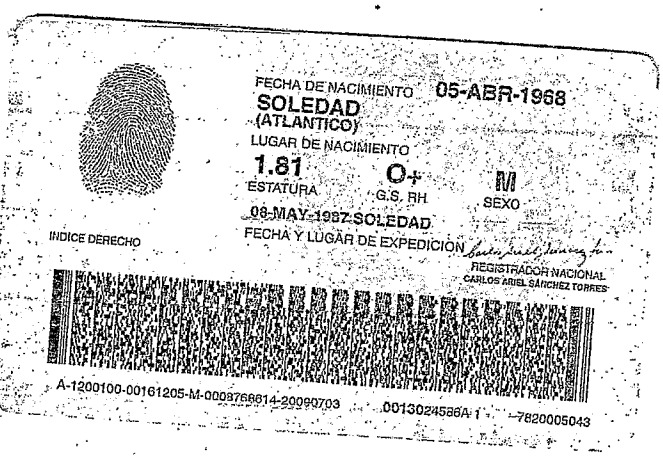
NUMERO 8.768.614
ARIZA CARRACEDO
APELLIDOS
OMAR NICOLAS
NOMBRES

FIRMA



MINISTERIO DE DEFENSA NACIONAL
POLICIA NACIONAL

CC 8768614
Documento de Identificación
ARIZA CARRACEDO
Apellidos
OMAR NICOLAS
Nombres
05-ABR-2020
Fecha de Vencimiento
AGENTE
Grado del Titular


INDICE DERECHO

FECHA DE NACIMIENTO 05-ABR-1968
SOLEDAD
(ATLANTICO)
LUGAR DE NACIMIENTO
1.81 O+ M
ESTATURA G.S. RH SEXO
08-MAY-1987 SOLEDAD
FECHA Y LUGAR DE EXPEDICION

REGISTRADOR NACIONAL
CARLOS ARIEL SÁNCHEZ TORRES

A-1200100-00161205-M-0008766614-20090703 0013024586A 1 7820005043



INDICE DERECHO

05-ABR-1968
Fecha de nacimiento
000983791
Numero de carné
O +
GS.Rh
M
Sexo

VALIDO PARA ACCEDER A LOS
SERVICIOS A QUE TENGA DERECHO